

QUEL EST LE PROBLÈME CONCERNANT L'OBTURATION DU CANAL DISTAL ?

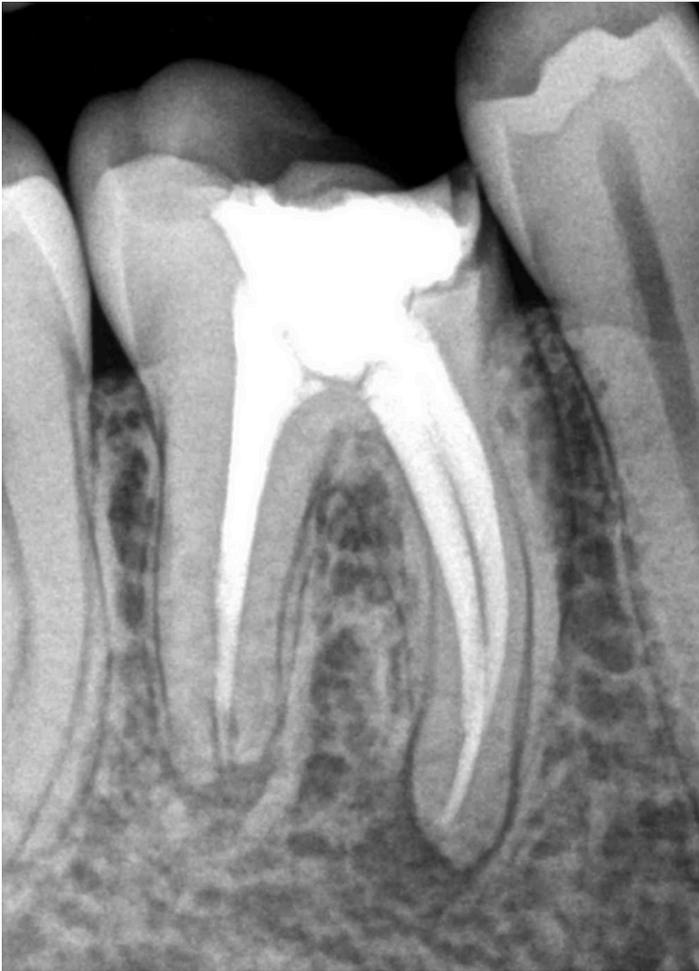

- Manque de longueur
- Manque de largeur
- Et manque de ?



Dr Brice Riera
ENDODONTISTE

**MANQUE D'UN CANAL ! LE CANAL DV ! PARFAITEMENT VISIBLE
SUR UNE COUPE HORIZONTALE.**



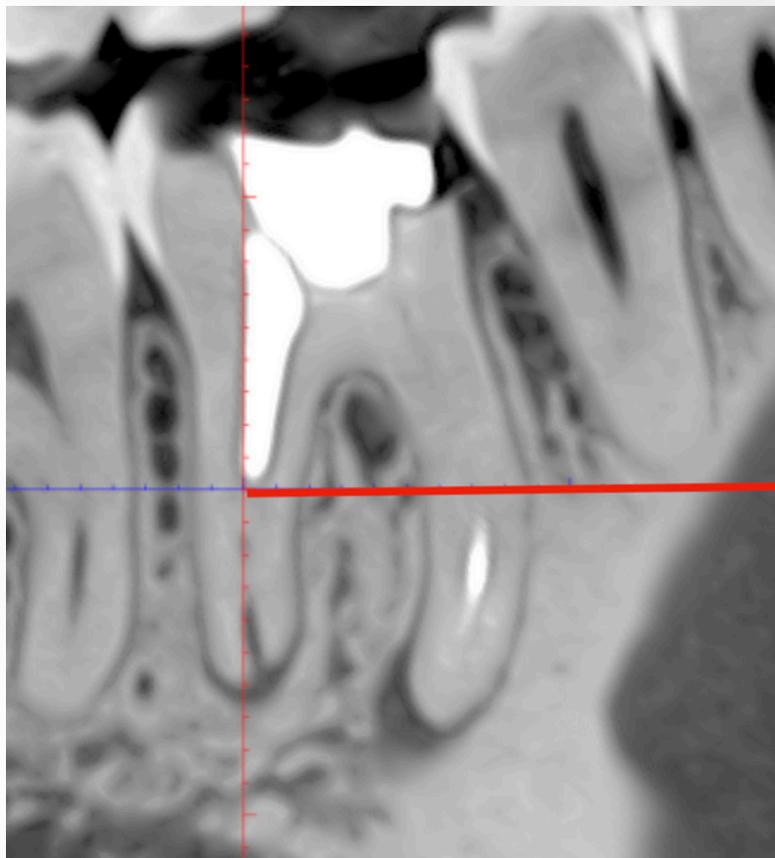

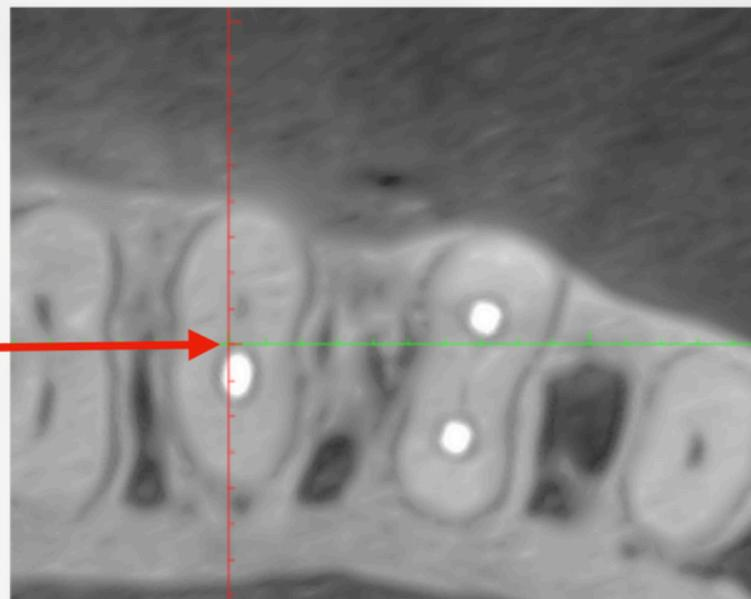

Dr Brice Riera
ENDODONTISTE

**ON PEUT ÉGALEMENT REMARQUER L'ISTHME PRÉSENT ENTRE
LES CANAUX MV ET ML**



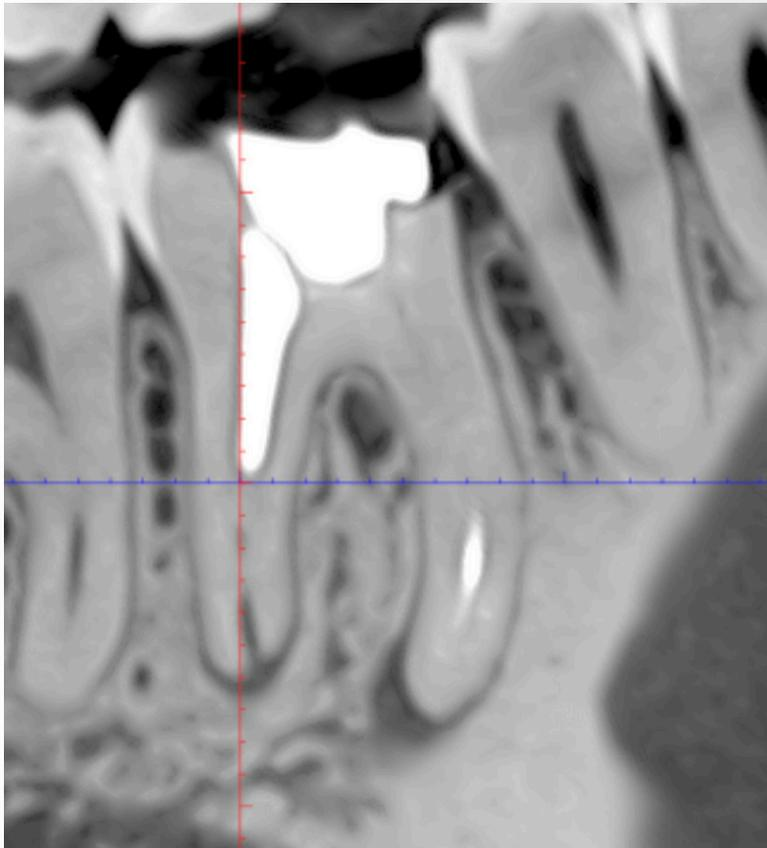

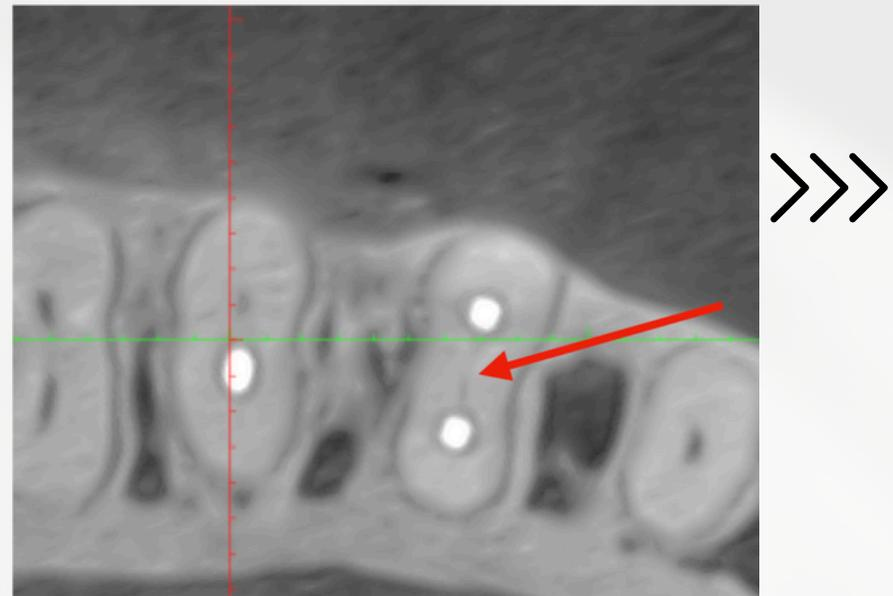

Dr Brice Riera
ENDODONTISTE



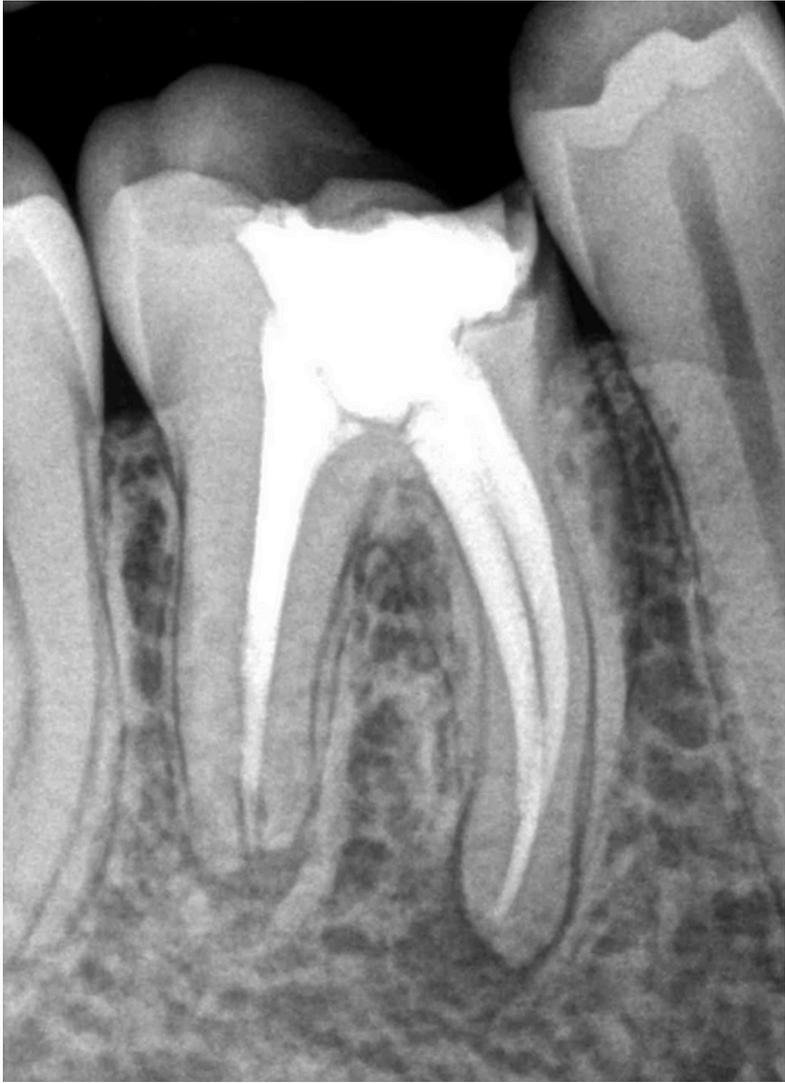

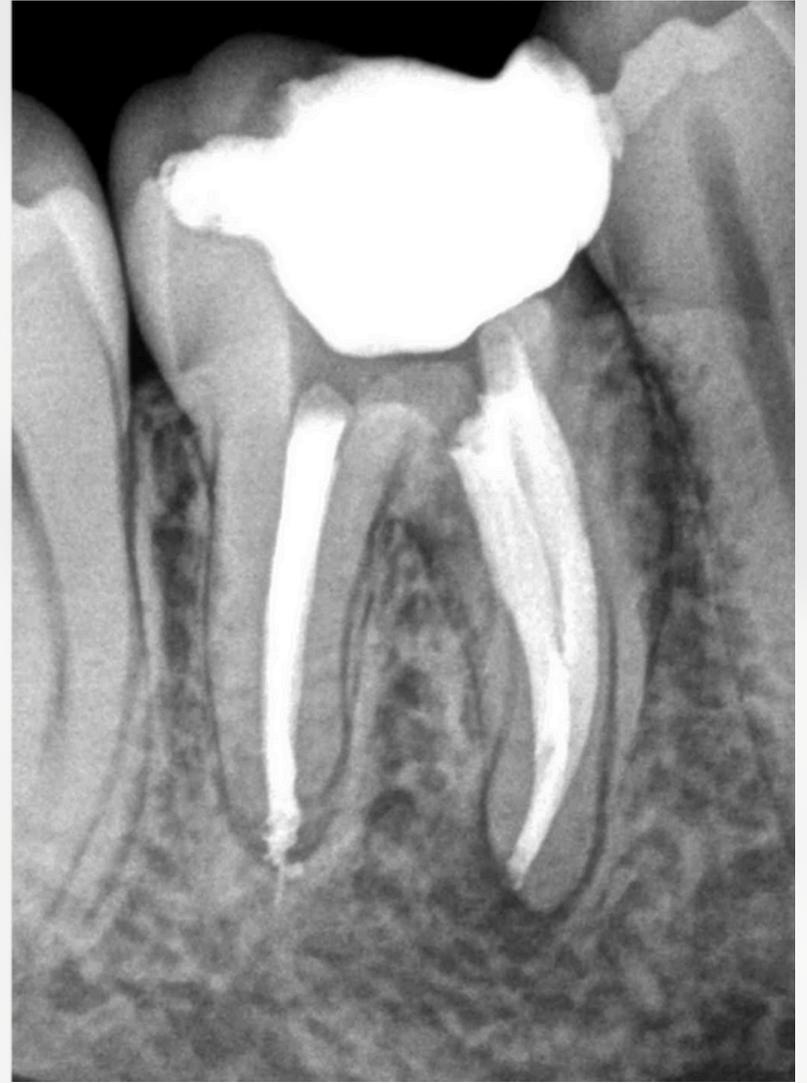

Dr Brice Riera
ENDODONTISTE