

# DENT N°21



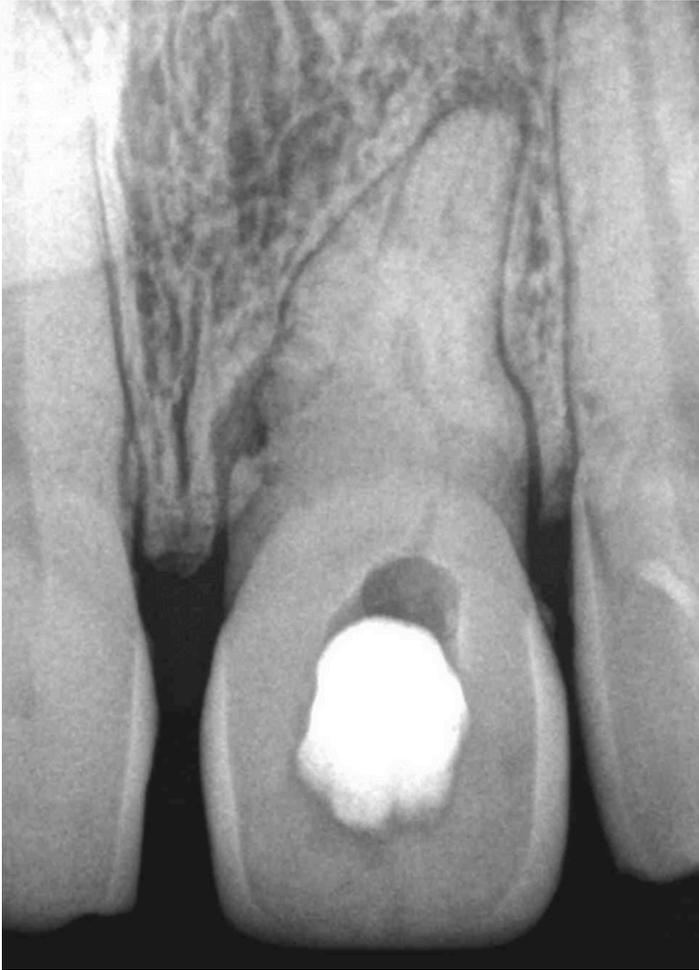

- ATCD de traumatisme dentaire sur dent temporaire
- Oblitération canalaire & dilacération corono-radriculaire
- Pulpe nécrosée, parodontite apicale chronique.



*Dr Brice Riera*  
ENDODONTISTE

# TRAITEMENT CANALAIRE



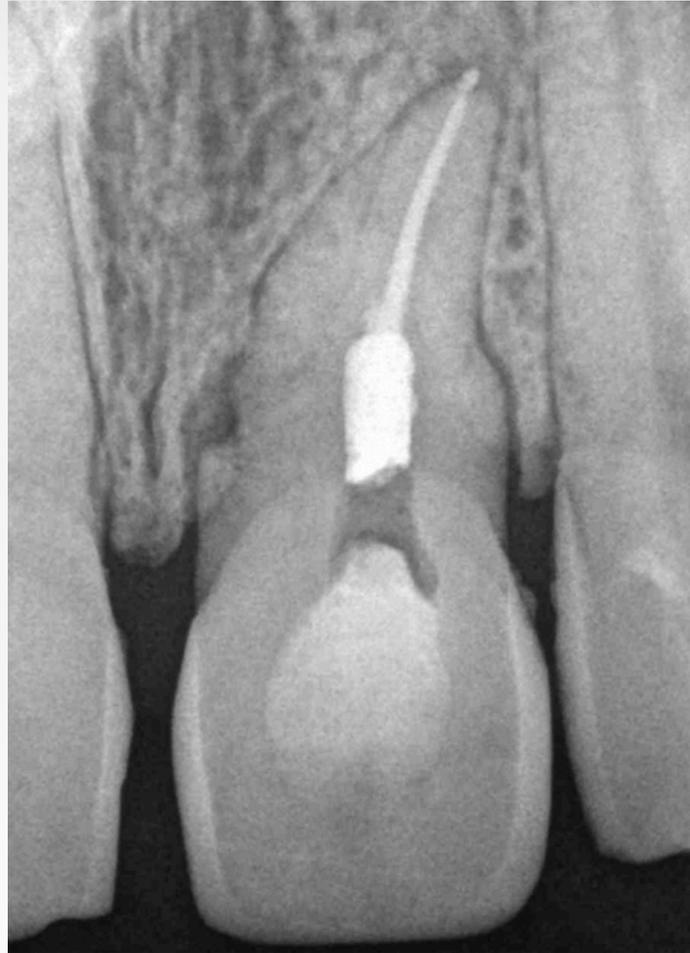

*Dr Brice Riera*  
ENDODONTISTE

# TRAITEMENT CANALAIRE



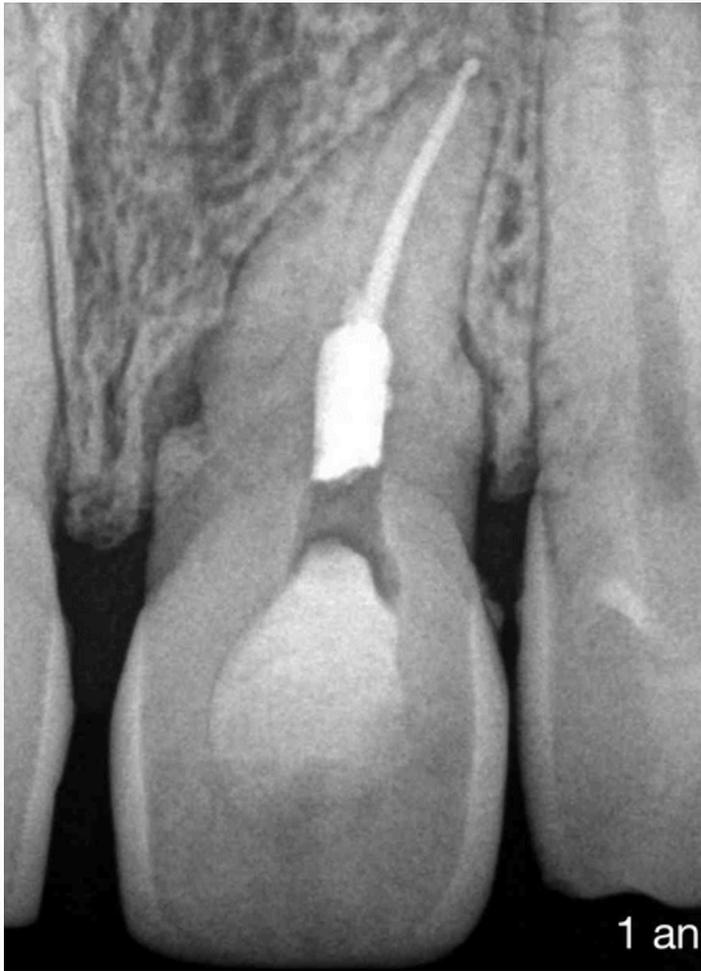

À noter

- Une légère image radioclaire au niveau cervico-mésial, stable après 1 an → on continue de surveiller
- Le CVIMAR encore présent : rappel au patient de réaliser la restauration directe composite

*Dr Brice Riera*  
ENDODONTISTE