

**PULPE NORMALE, OS PÉRI APICAL NORMAL.
RÉSORPTION RADICULAIRE CERVICALE EXTERNE INFLAMMATOIRE.**



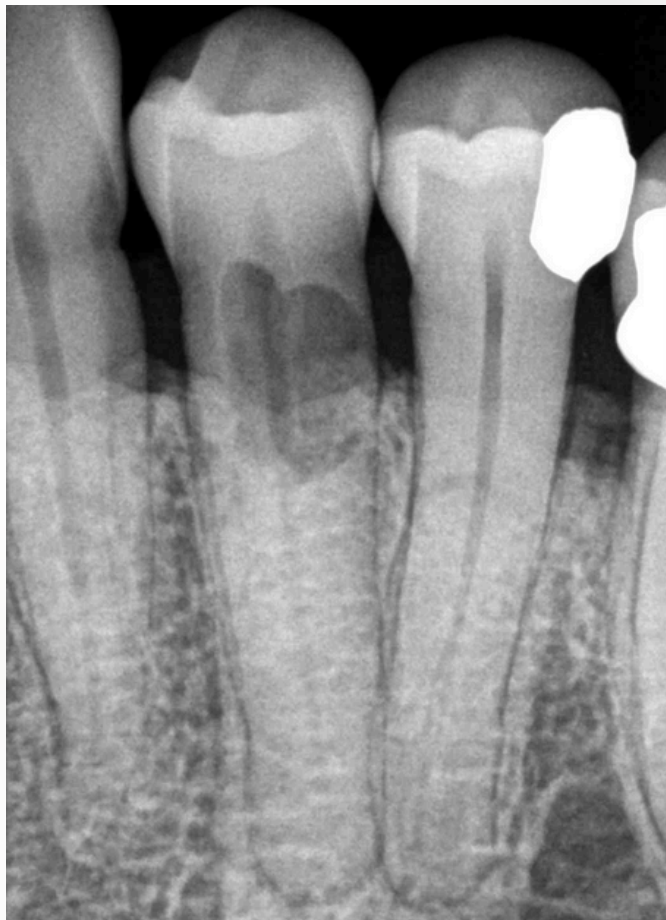

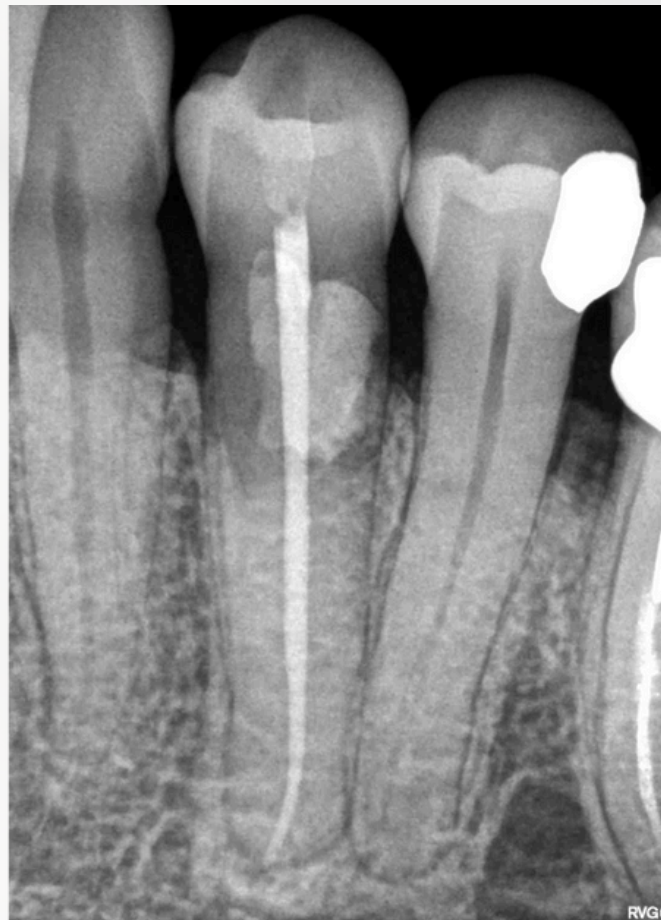

Dr Brice Riera
ENDODONTISTE

PAS D'INCISION DE DÉCHARGE CONCERNANT LA MICROCHIRURGIE DE LA RÉSORPTION

- Incision intra sulculaire au niveau des papilles 33/34 et 34/35
- Décollement
- Légère ostéotomie (fraise boule carbure de tungstène long col diamètre 06)
- Curetage de la résorption
- Acide polyacrylique
- CVIMAR
- Photopolymérisation
- Polissage
- Sutures 5.0 résorbable



Dr Brice Riera
ENDODONTISTE



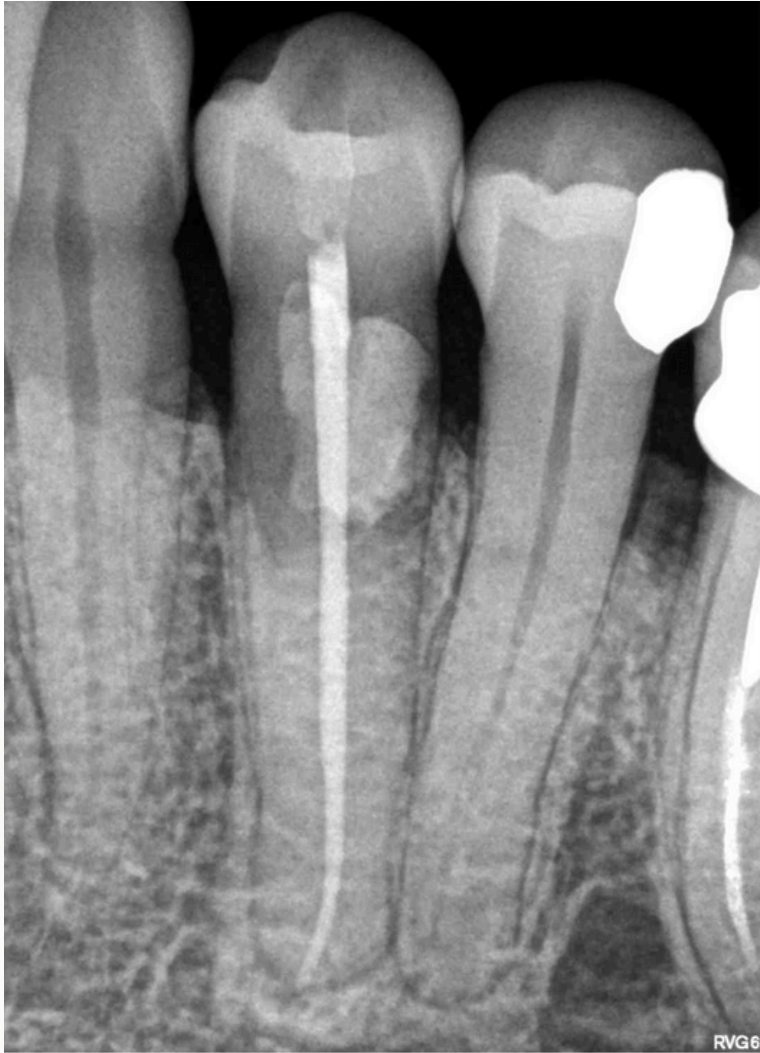

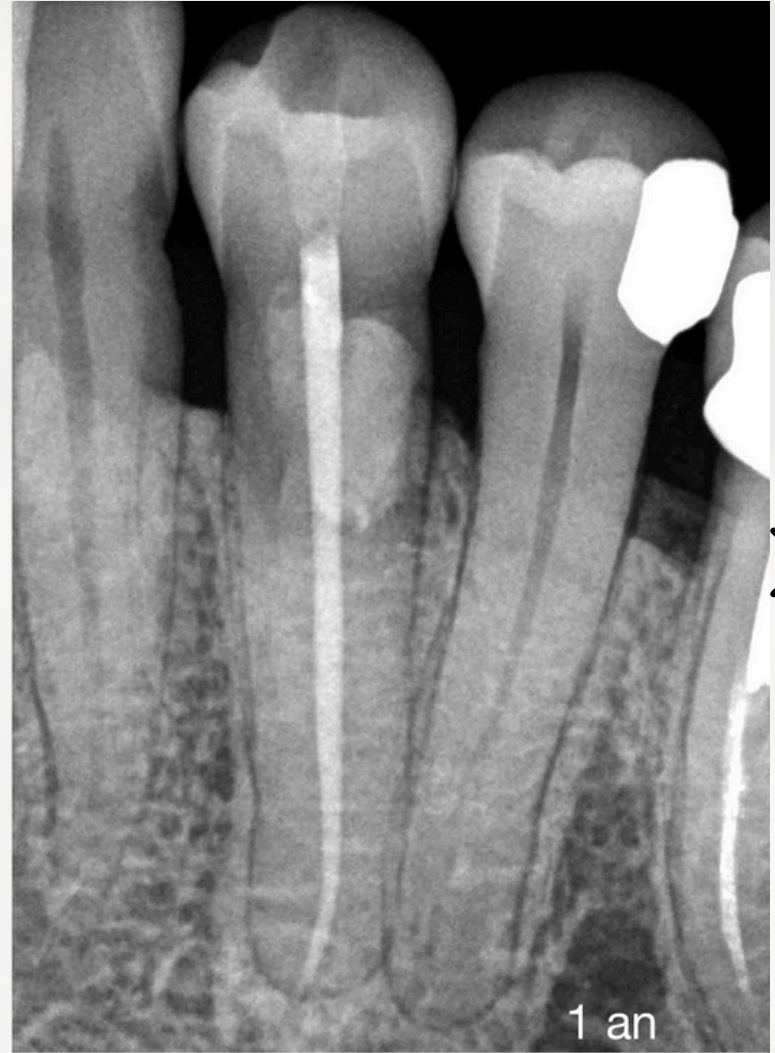

Dr Brice Riera
ENDODONTISTE



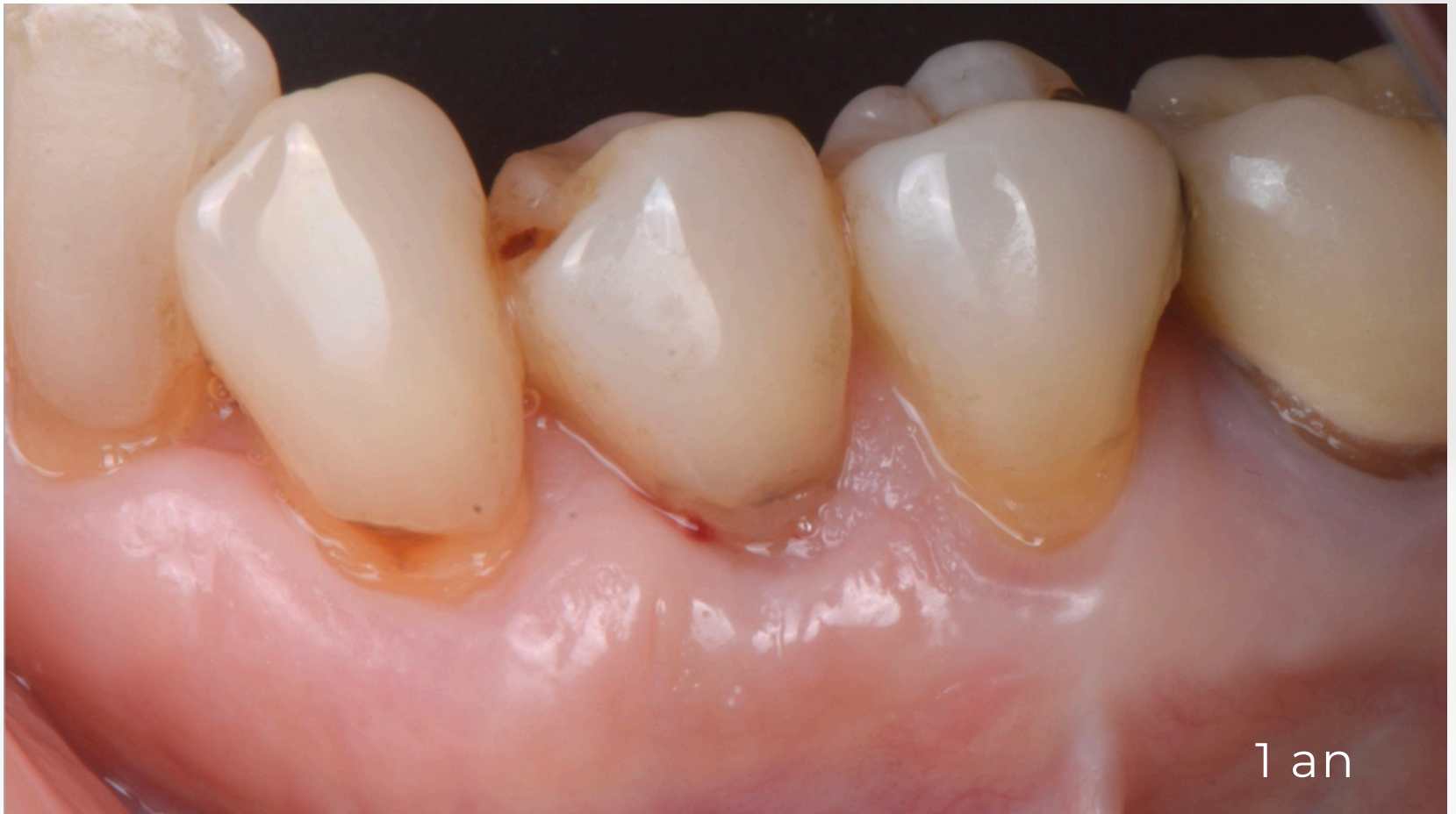

Dr Brice Riera
ENDODONTISTE