

PATIENT DE 8 ANS MAUVAISE CHUTE À LA PISCINE EN AVRIL 2024



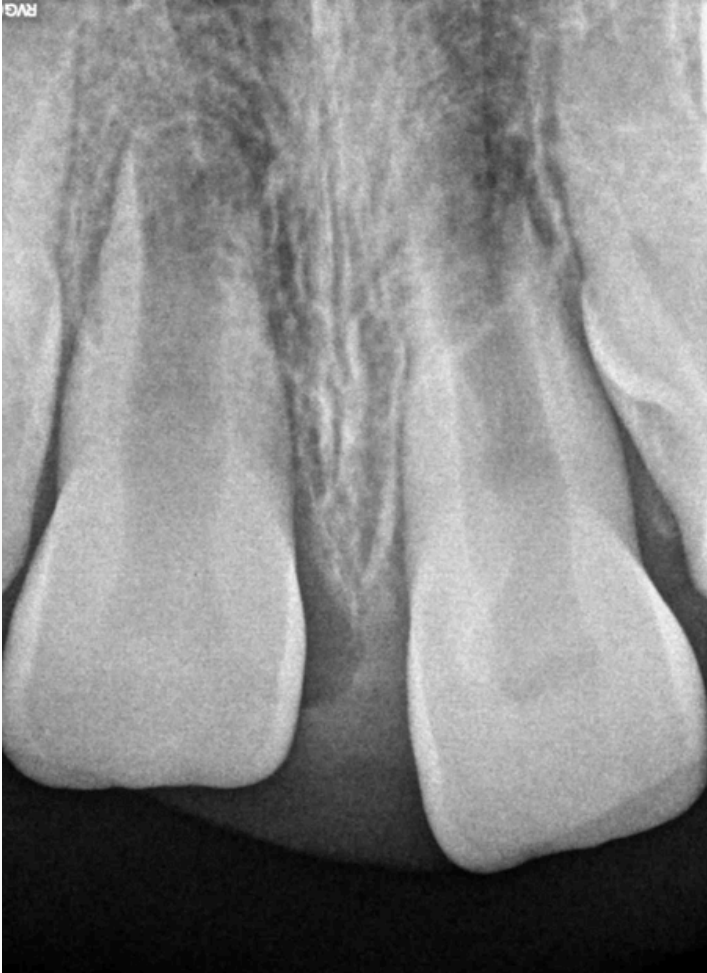

Intrusion sévère de 11. Notre correspondante nous indique un test au froid négatif.

Notre consultation met en évidence >>>

- Un test au froid –
- Un test électrique + (65/80)
- Une percussion normale
- Une palpation normale
- Une intrusion de 3 mm environ de la dent

Dr Brice Riera
ENDODONTISTE

À CE STADE NOTRE DIAGNOSTIC EST :

- UNE PULPE NORMALE
- UN OS PÉRI APICAL NORMAL



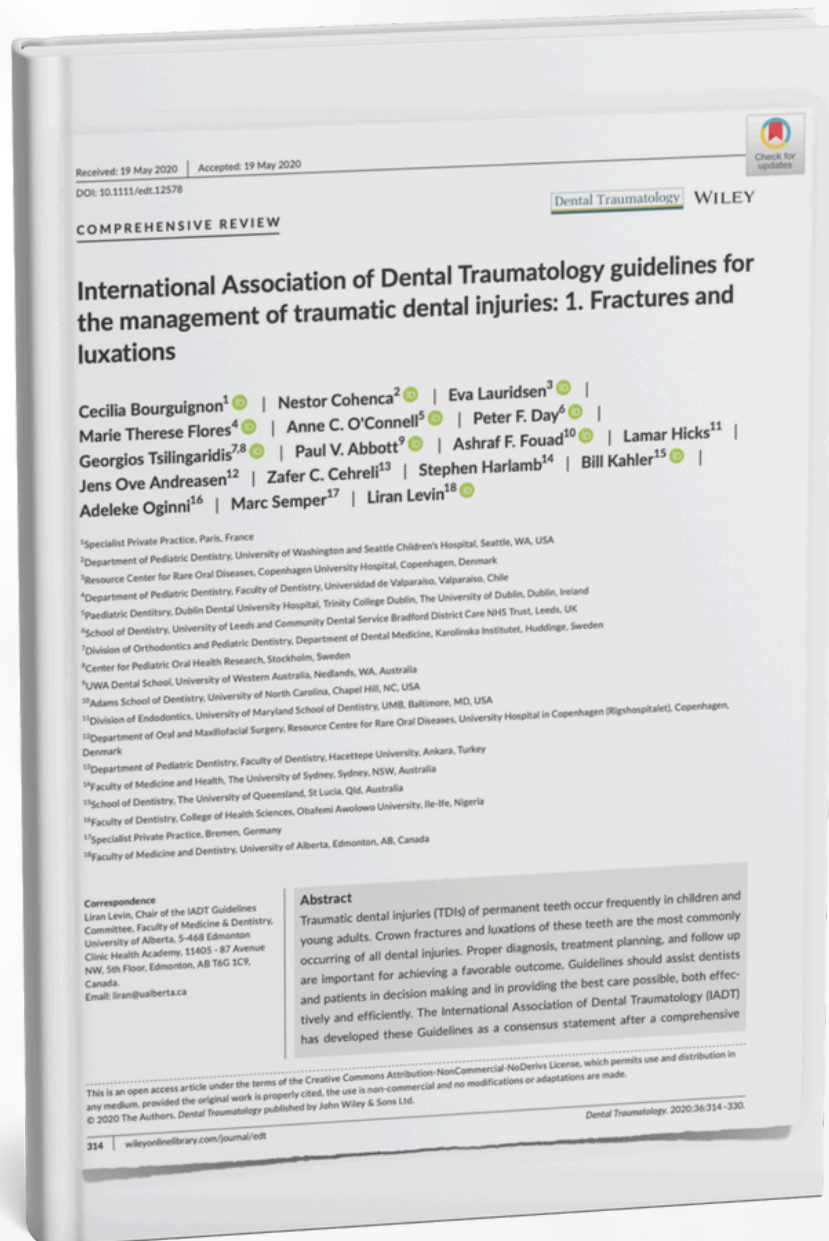

On fait quoi ?

Rien ! Enfin si, on surveille et on suit les recommandations de l'IADT avec un contrôle à 3 mois, 6 mois, 1 an puis tous les ans pendant 5 ans (le suivi avant 3 mois ayant été réalisé par notre consoeur). >>>

Dr Brice Riera
ENDODONTISTE



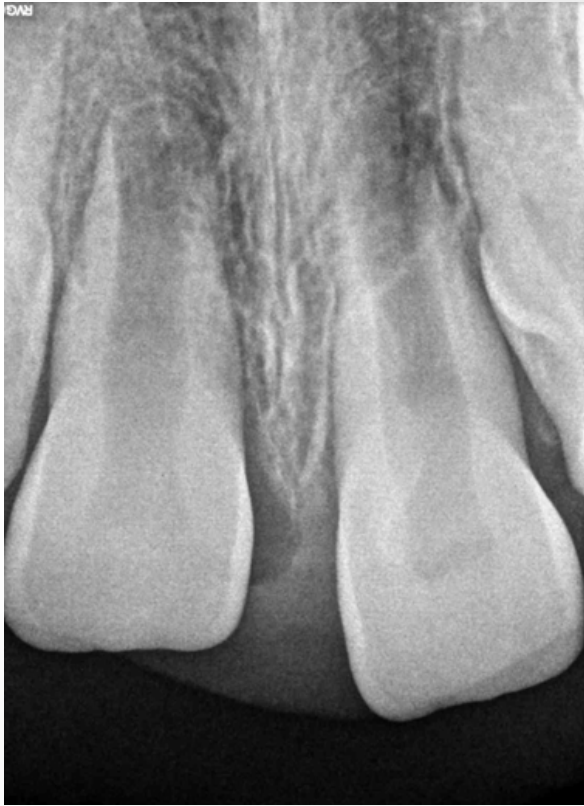

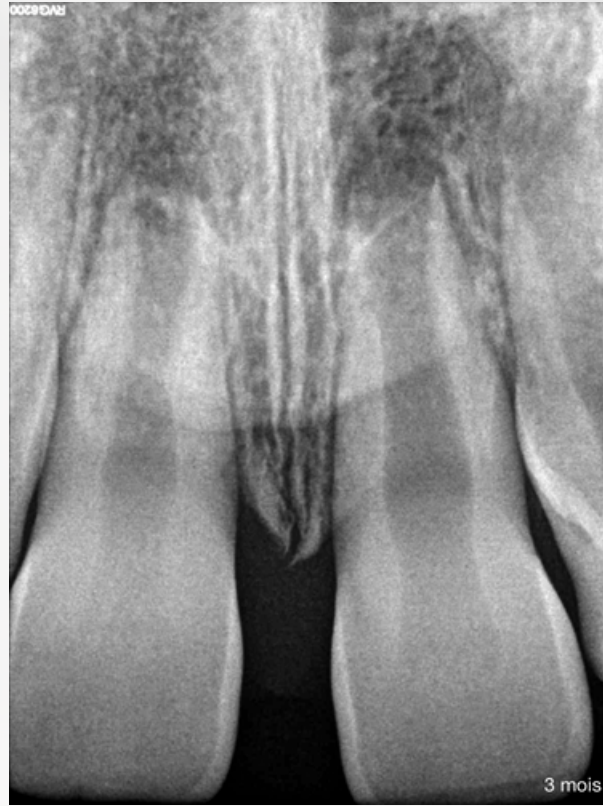

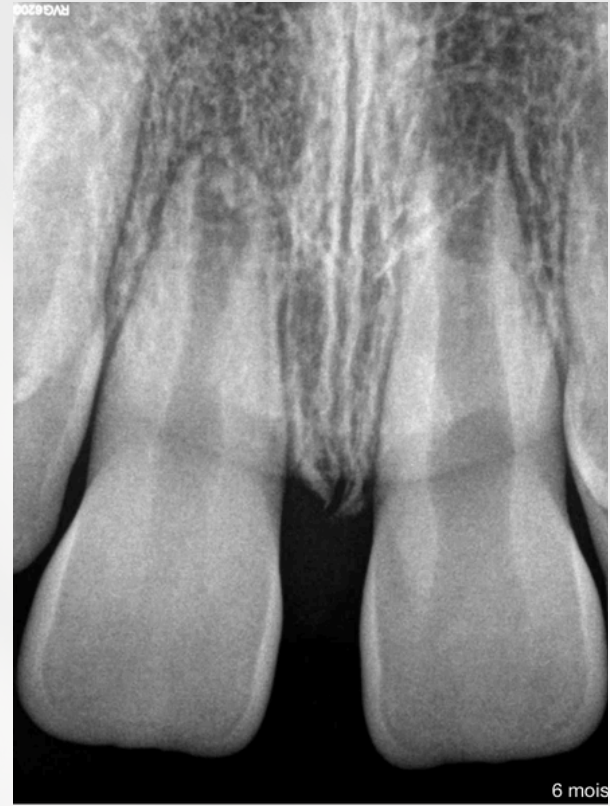

Dr Brice Riera
ENDODONTISTE