



BR
DR BRICE RIERA / endodontiste

NÉCROSE PULPAIRE, PARODONTITE APICALE *symptomatique*



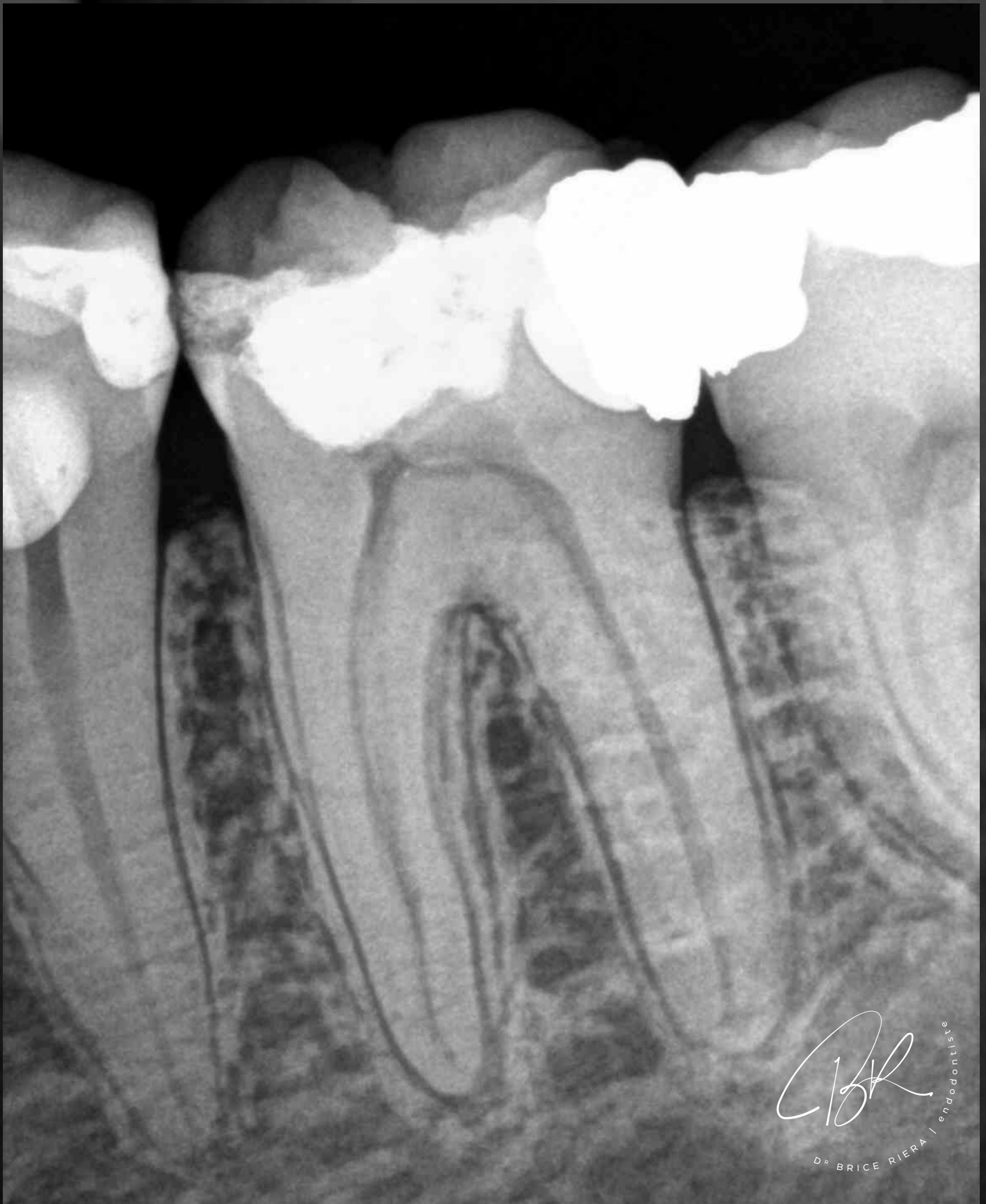

BR
DR BRICE RIERA / endodontiste

INDICATION DE TRAITEMENT *canalaire*



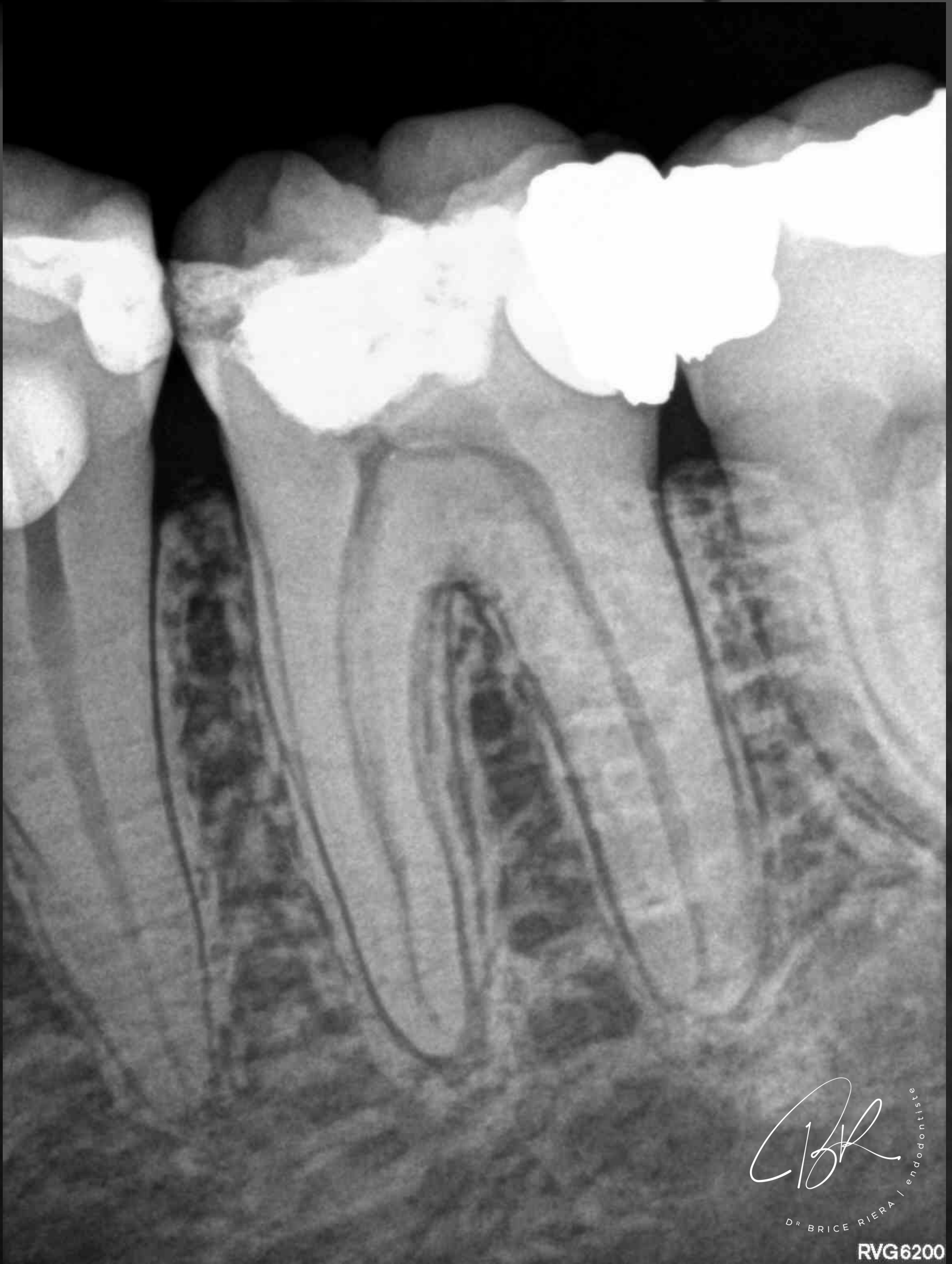

BR

DR BRICE RIERA / endodontiste

RVG6200




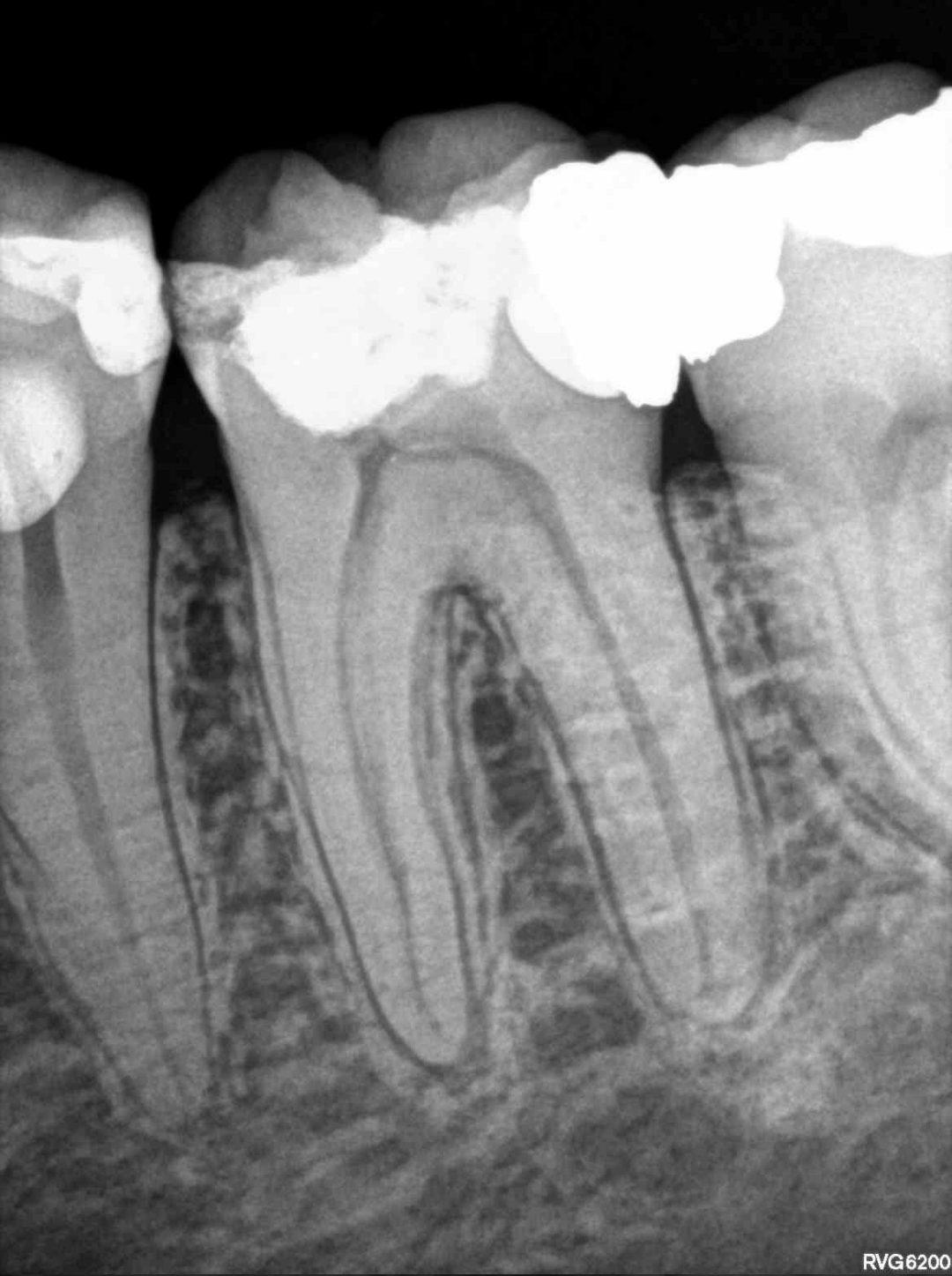

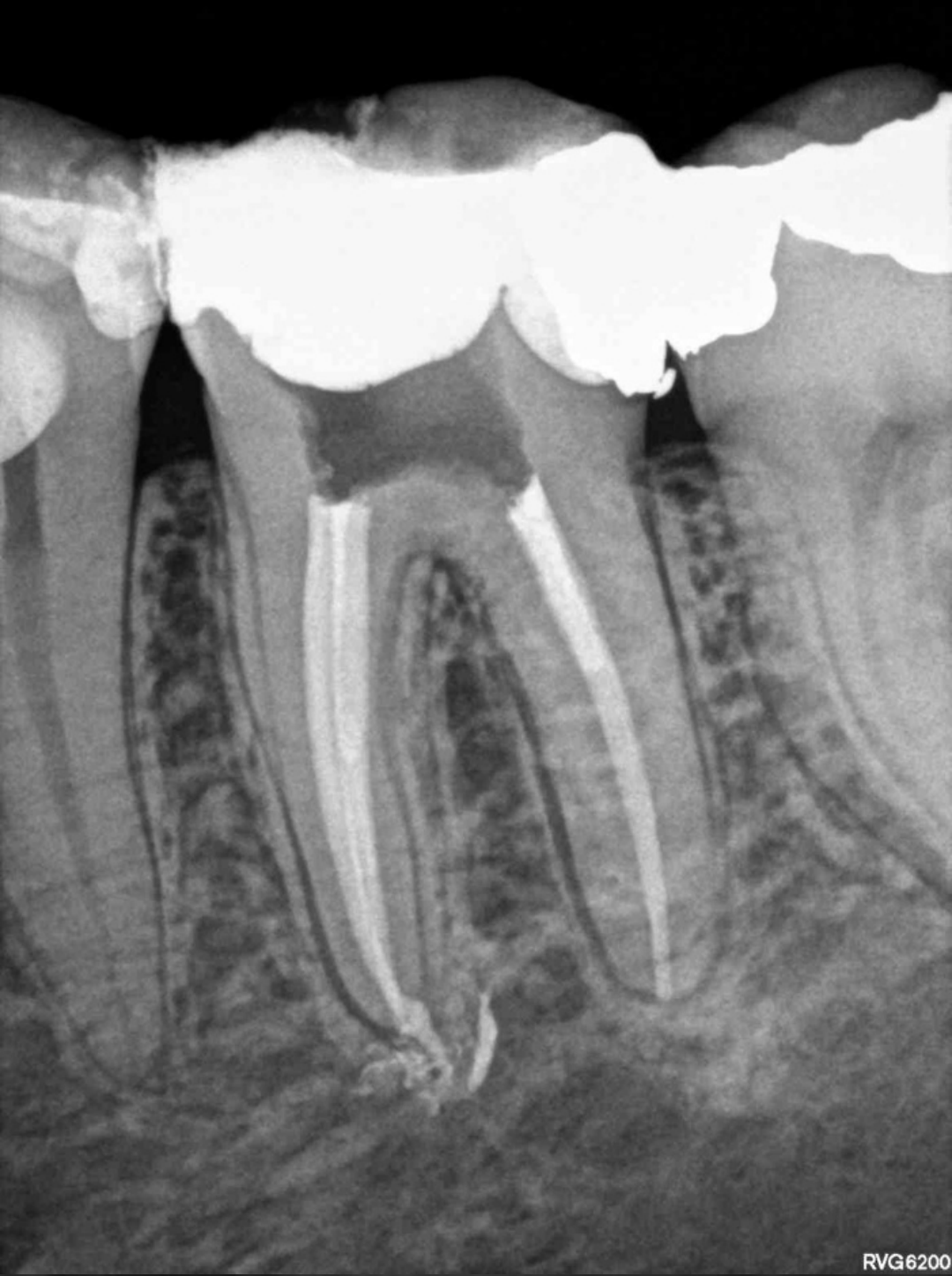

DR BRICE RIERA / endodontiste

LE CONTRÔLE À 6 MOIS NOUS *montre* :

- UN **VIDE IMPORTANT** ENTRE L'ANCRAGE ET L'OBTURATION CANALAIRE...



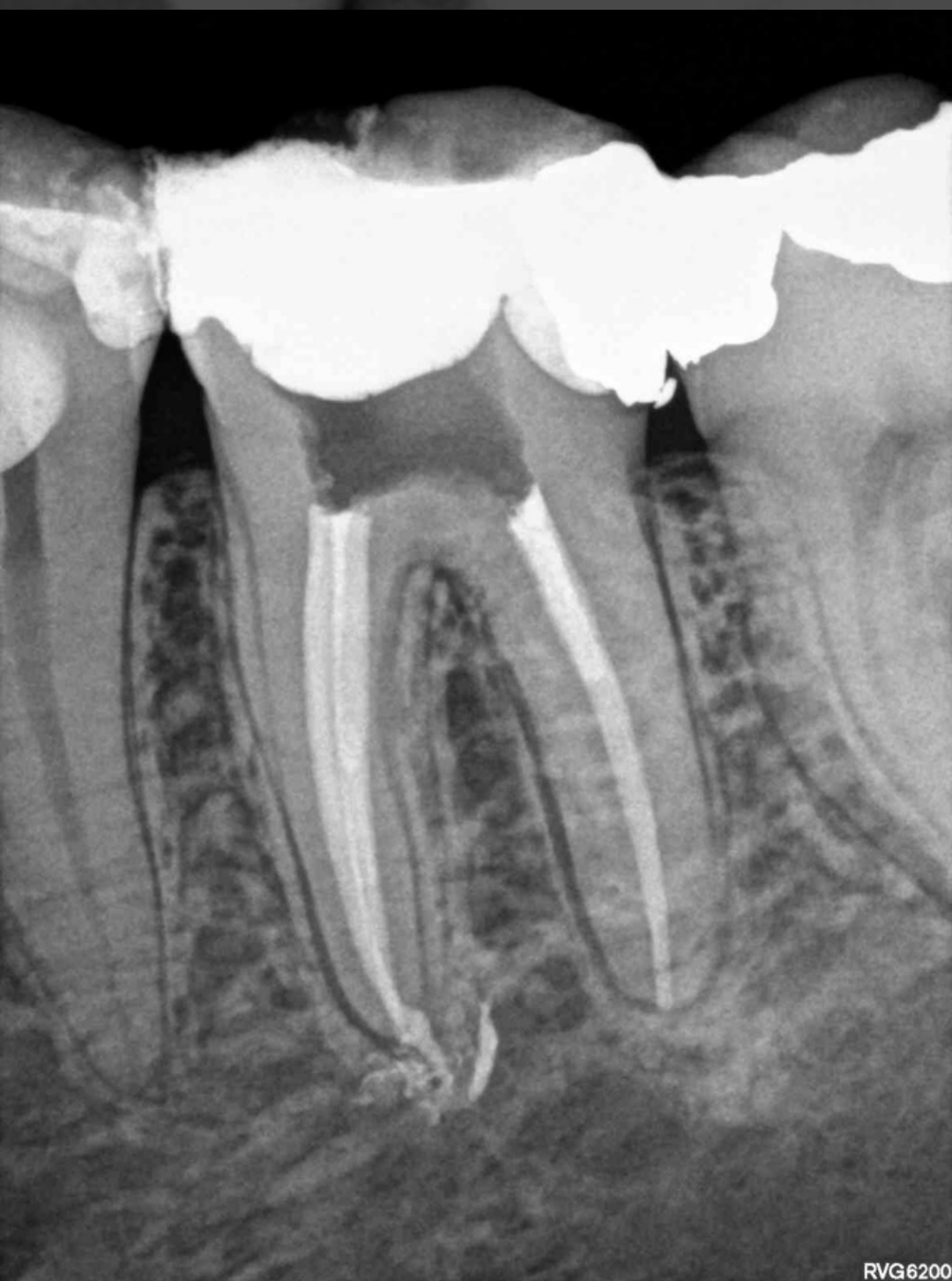

RVG6200



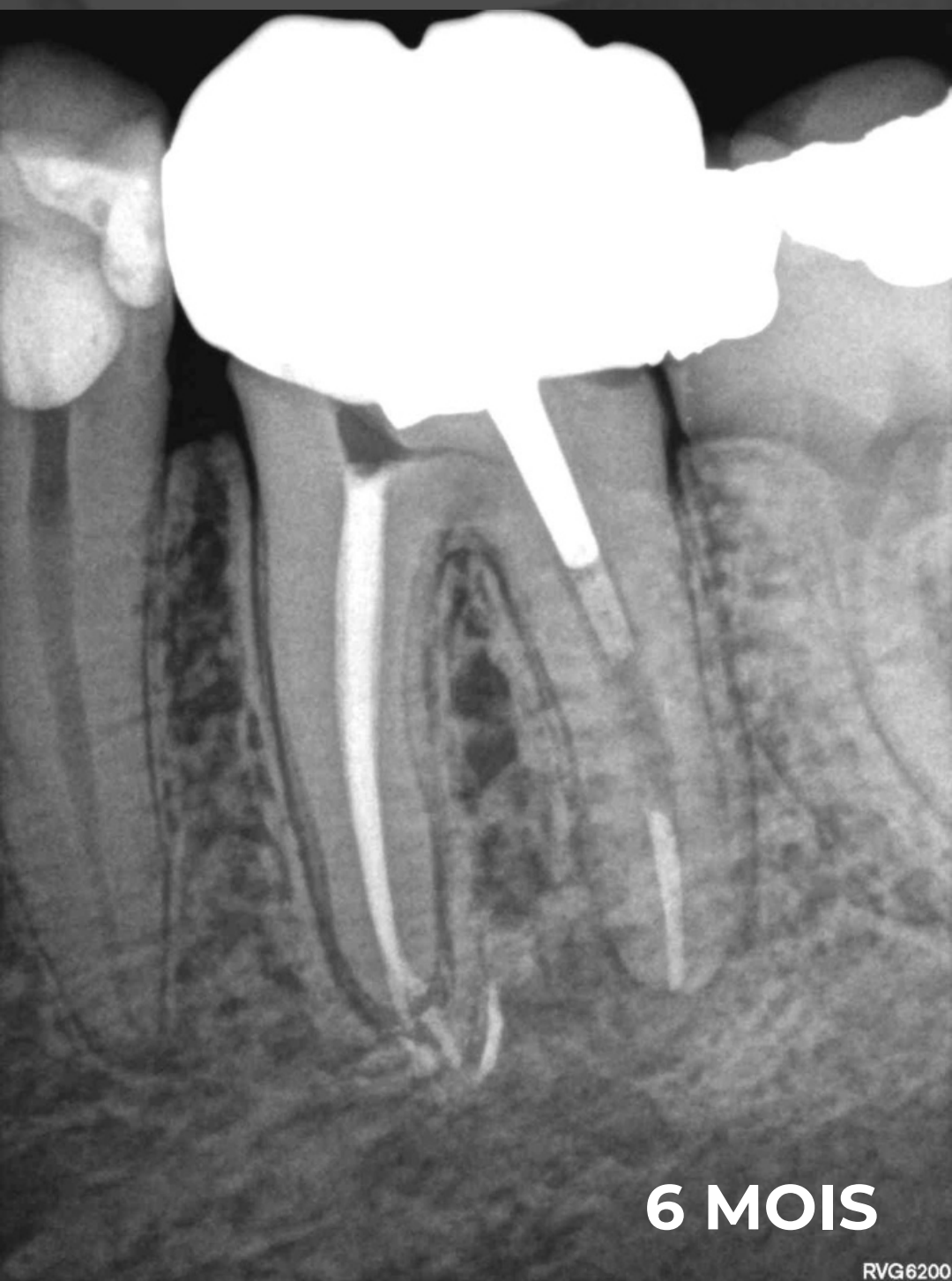

6 MOIS

RVG6200

- **UNE DOULEUR** *persistante*
- **L'APPARITION D'UNE IMAGE RADIOCLAIRE PÉRI-APICALE AU NIVEAU DE LA RACINE D**



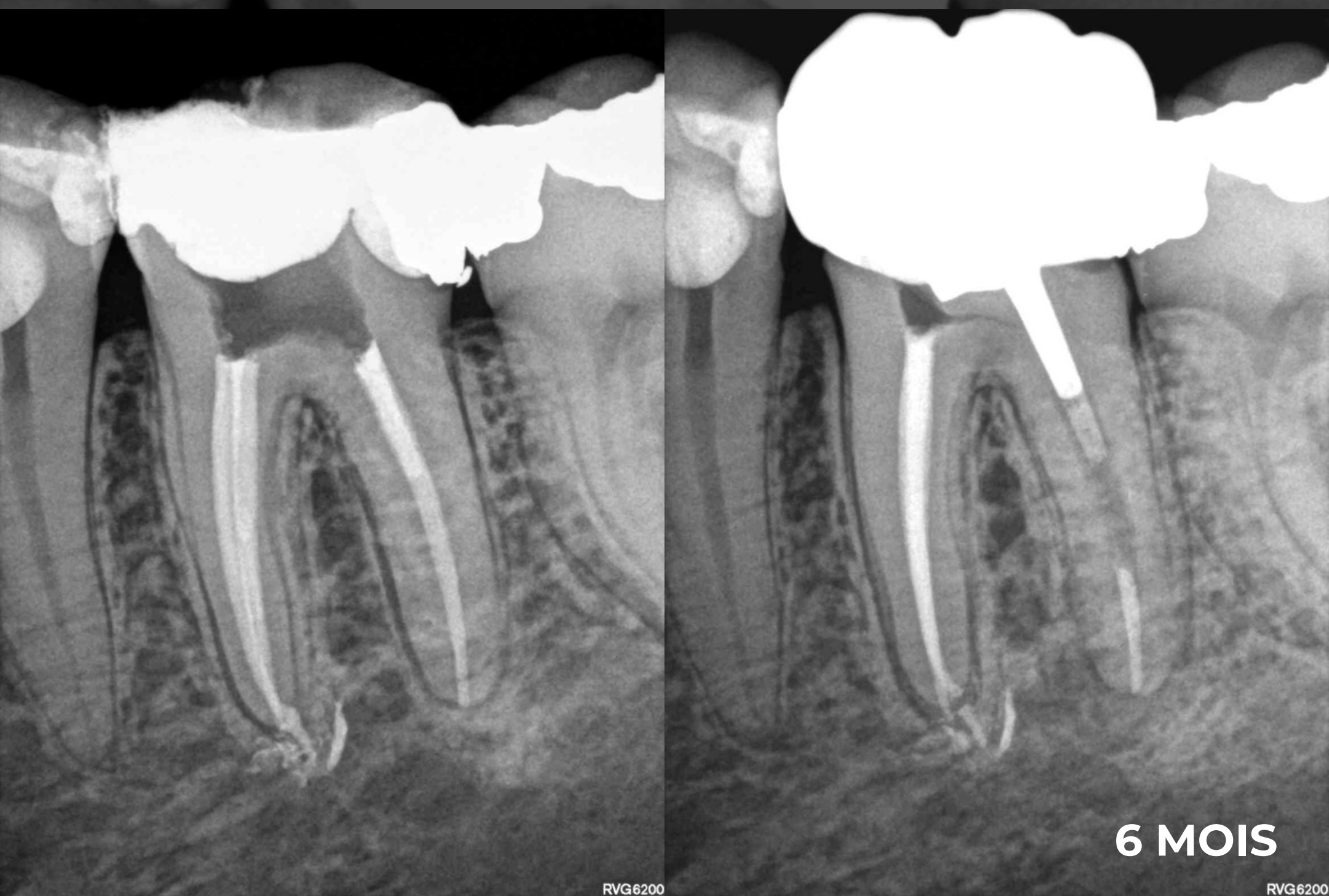

INDICATION DE MICROCHIRURGIE *endodontique*





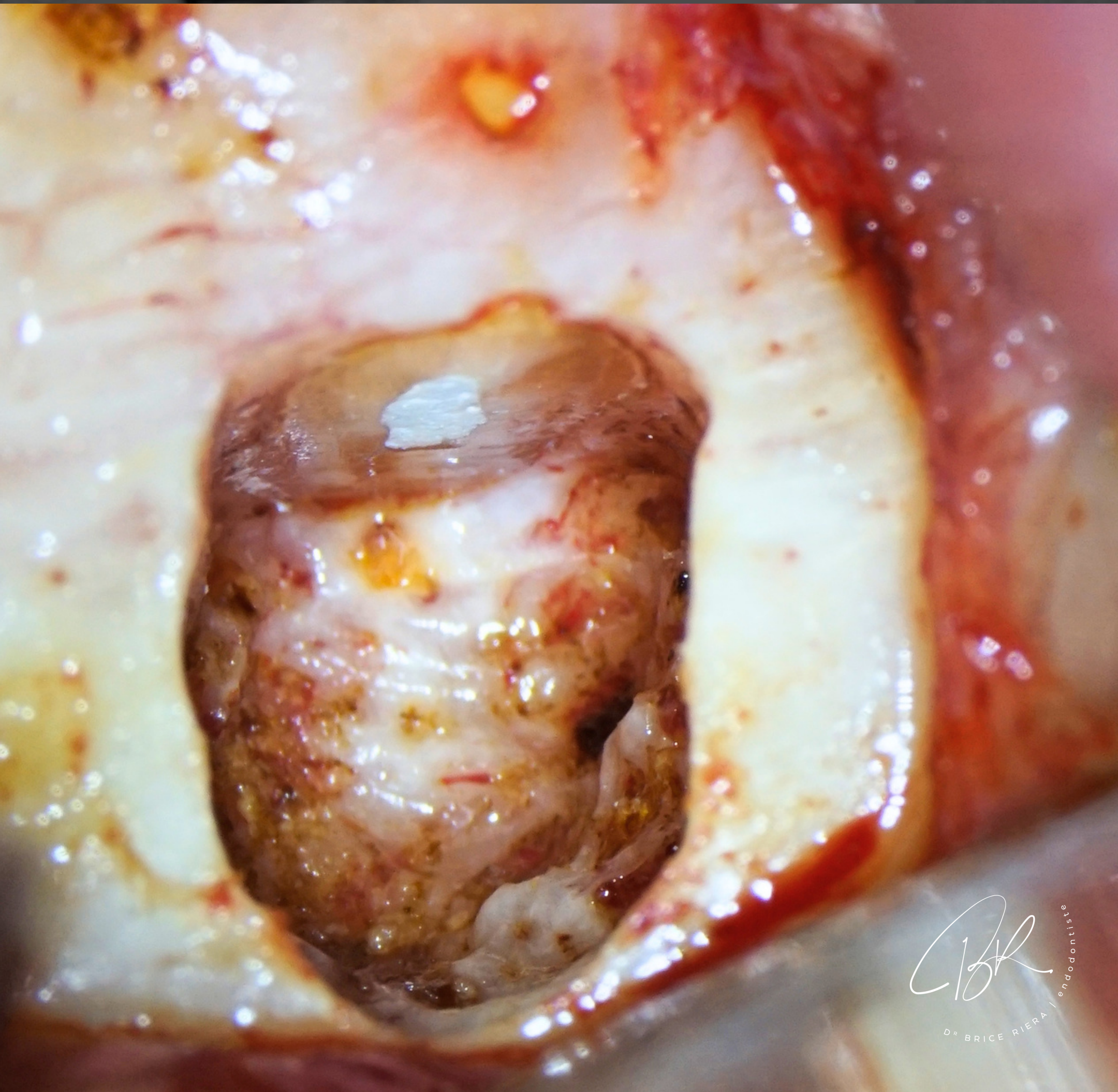

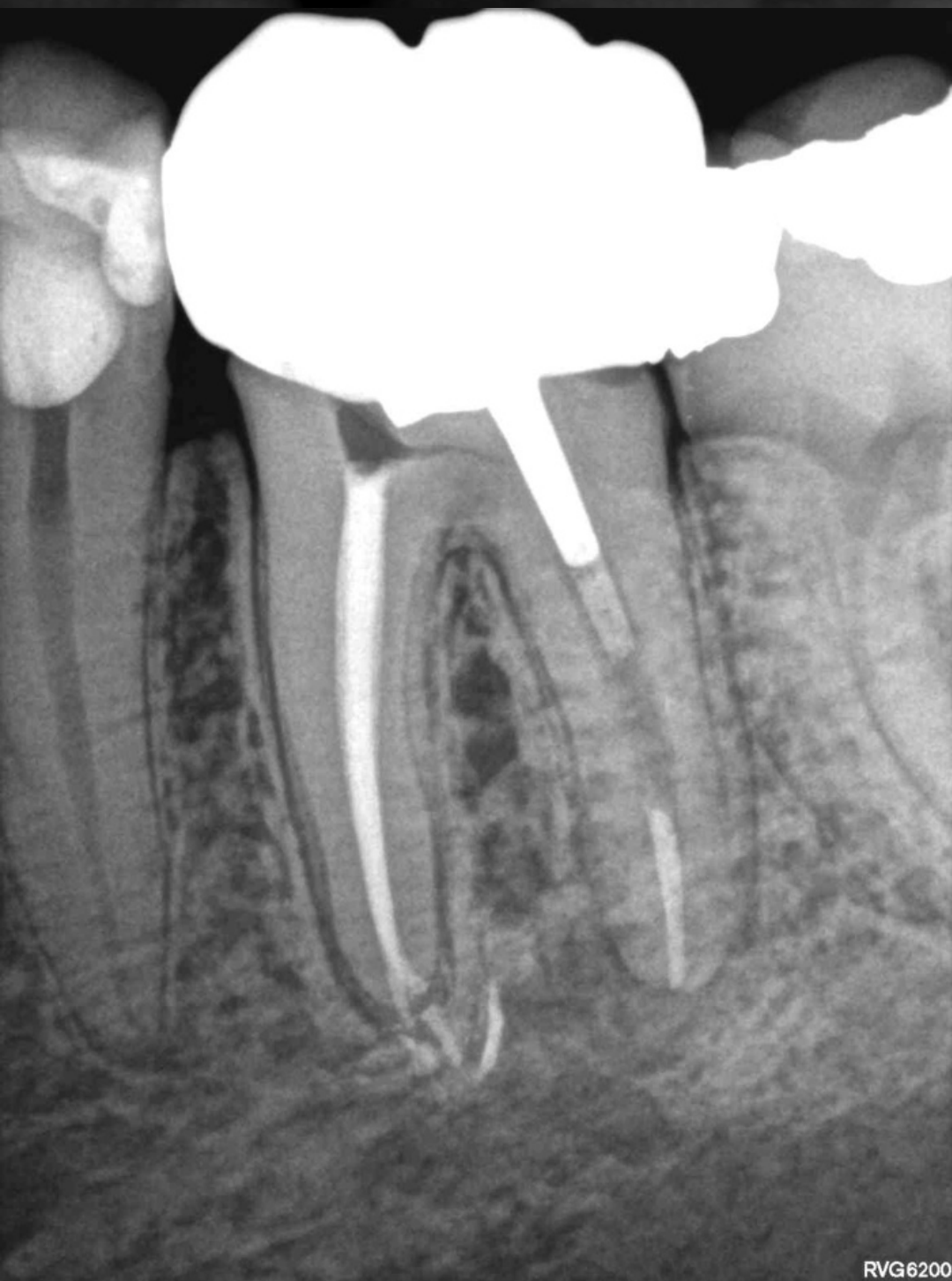

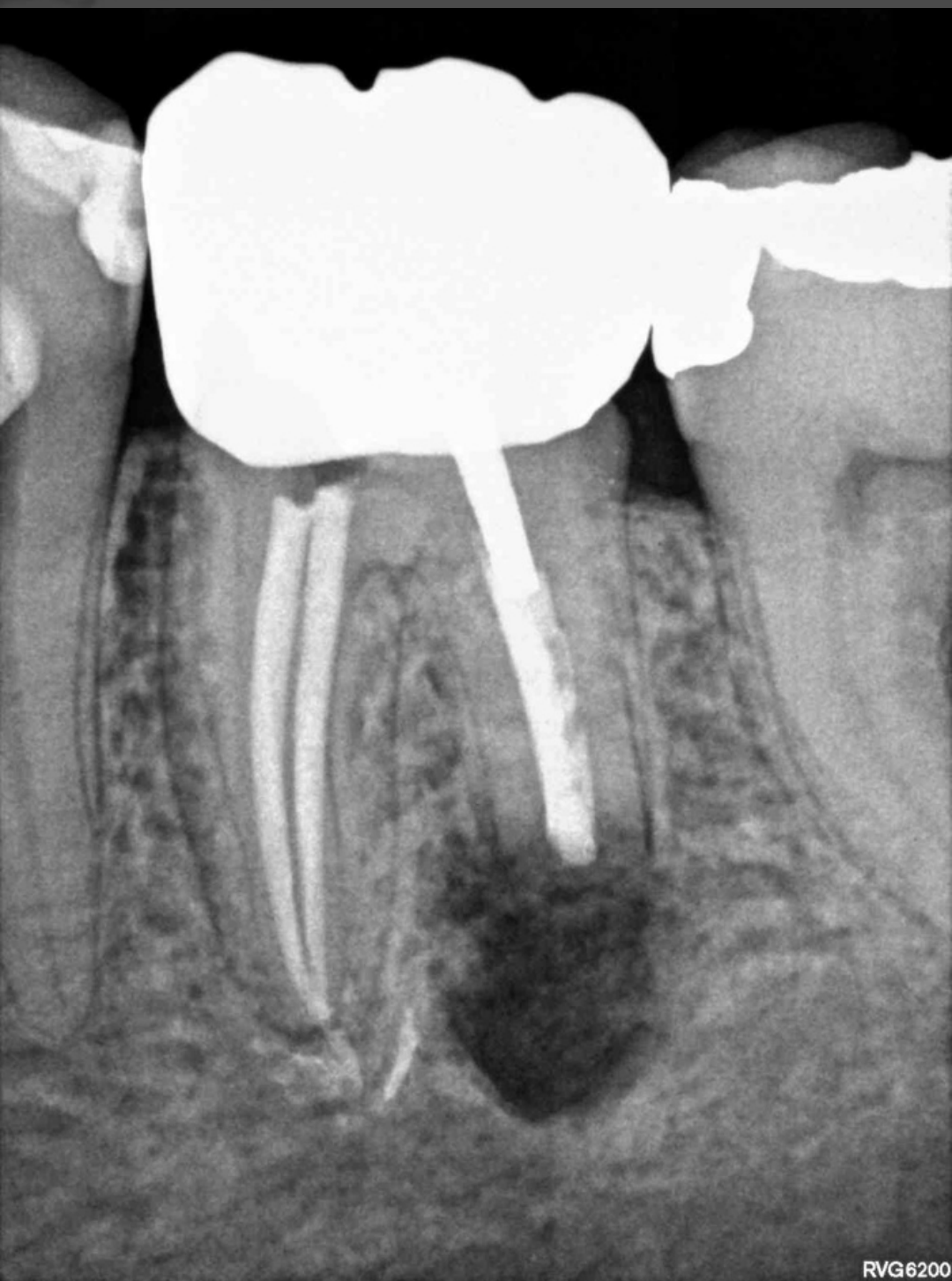

BR
DR BRICE RIERA / endodontiste

À 6 MOIS, LE CONTRÔLE MONTRE UNE
INTERVENTION EFFICACE AU NIVEAU DE LA
MICROCHIRURGIE ENDODONTIQUE DE LA
racine D...



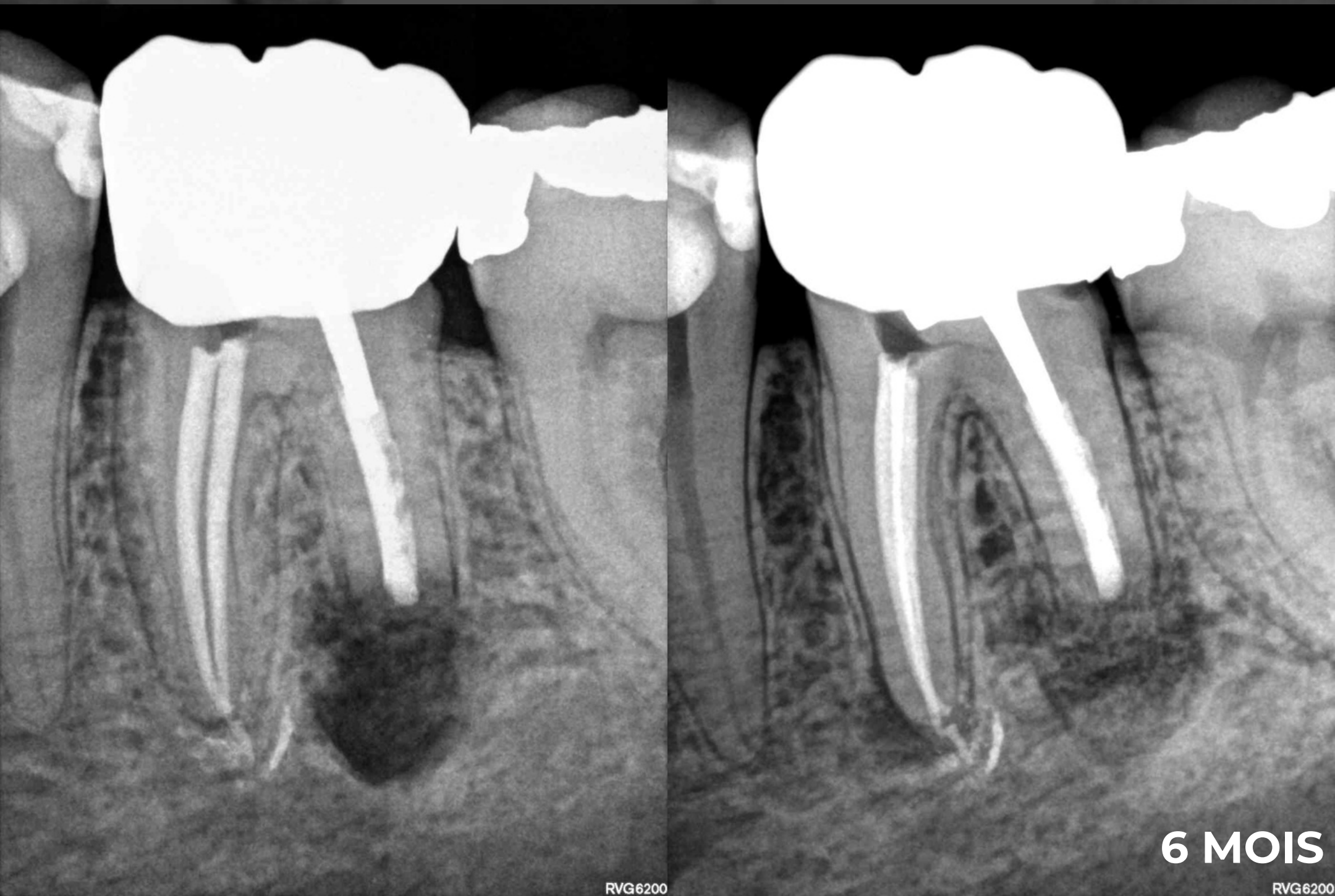

6 MOIS

...MAIS PAS AU NIVEAU DU TRAITEMENT
CANALAIRE DE LA RACINE *mésiale* !

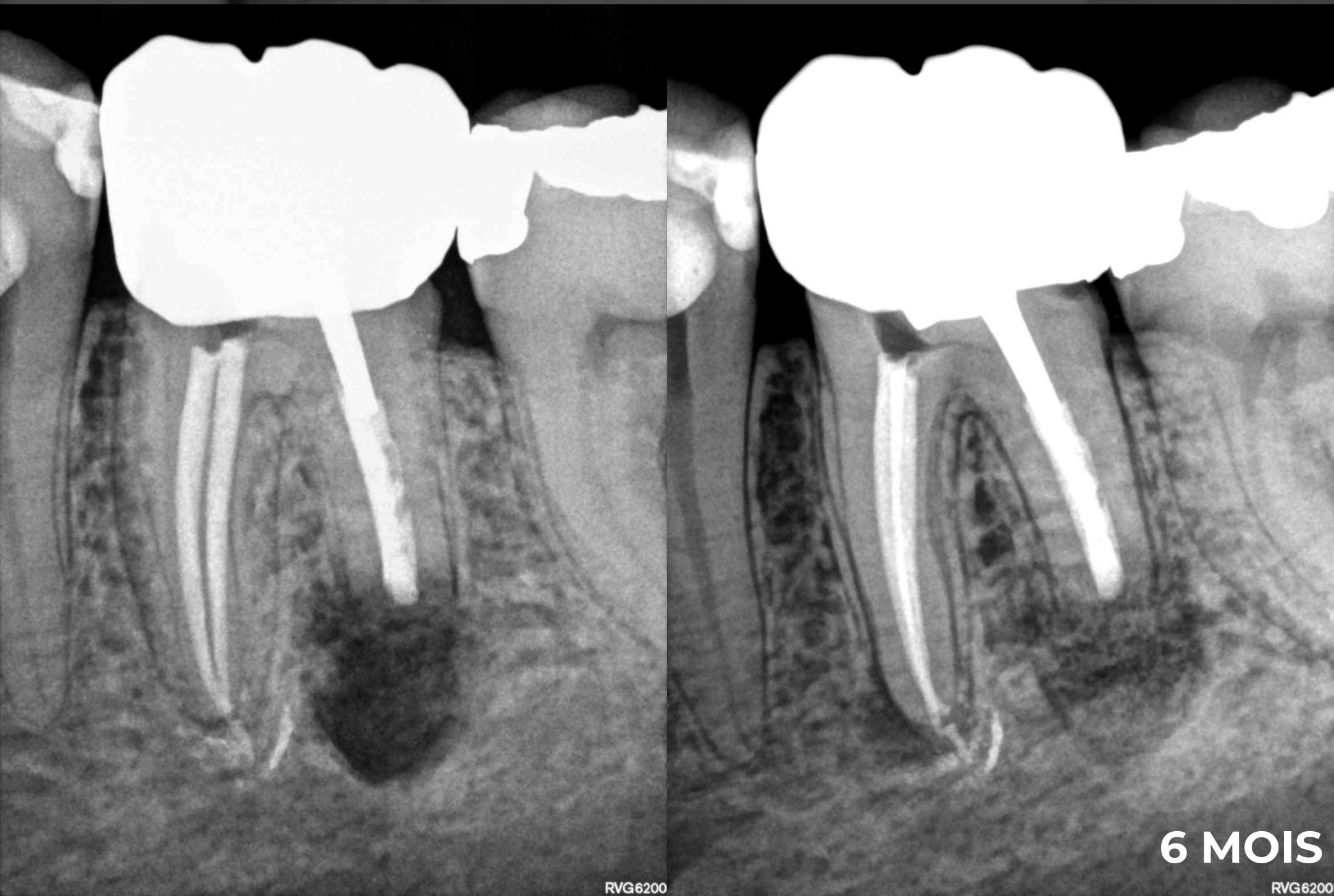

RVG6200

RVG6200

BR
DR BRICE RIERA / endodontiste

INDICATION DE *microchirurgie* ENDODONTIQUE DE LA RACINE M



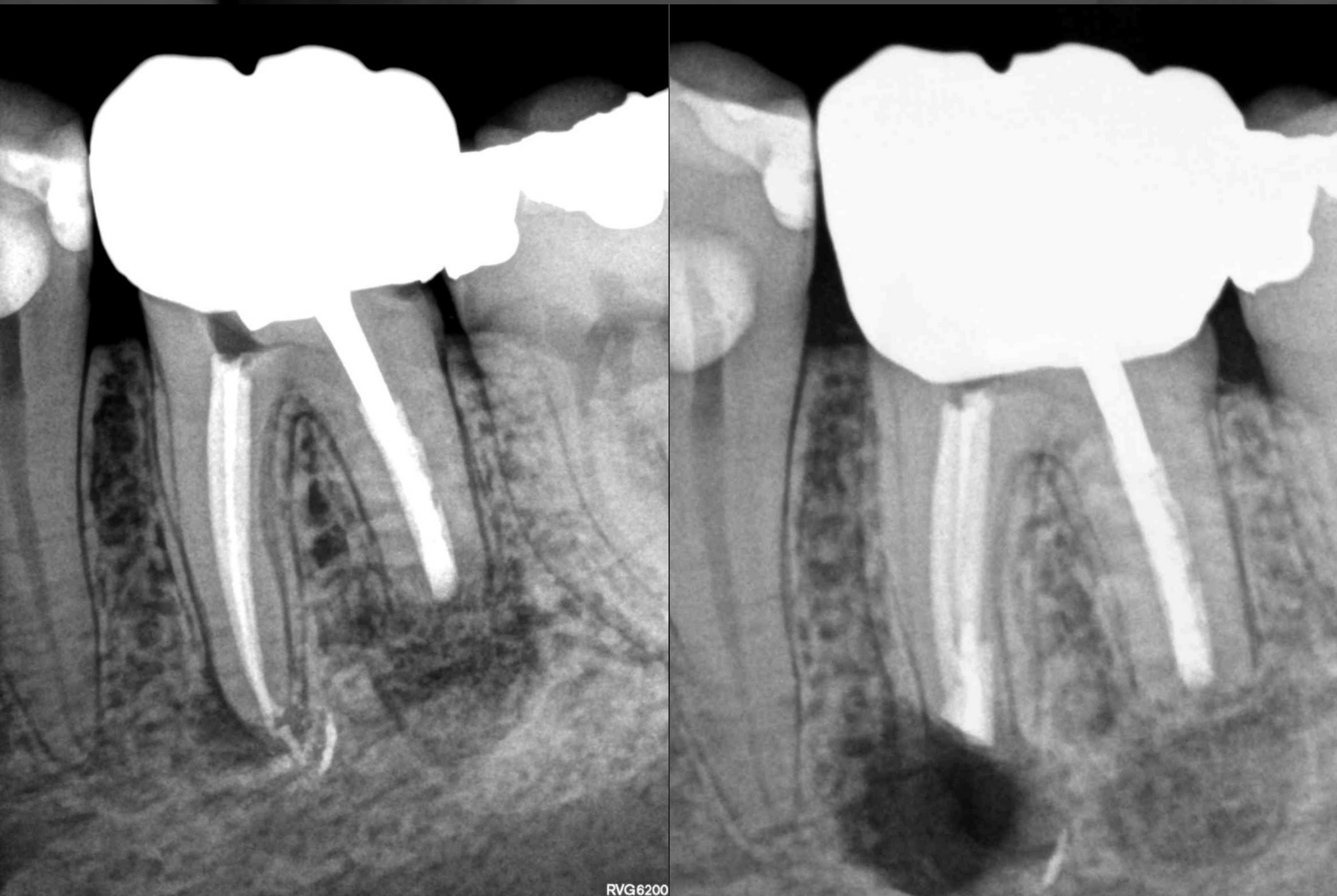

À 1 AN LE RÉSULTAT EST (ENFIN) EFFICACE
DU POINT DE VUE DE LA CICATRISATION
OSSEUSE, AU NIVEAU DES RACINES
MÉSIALE ET *distale*



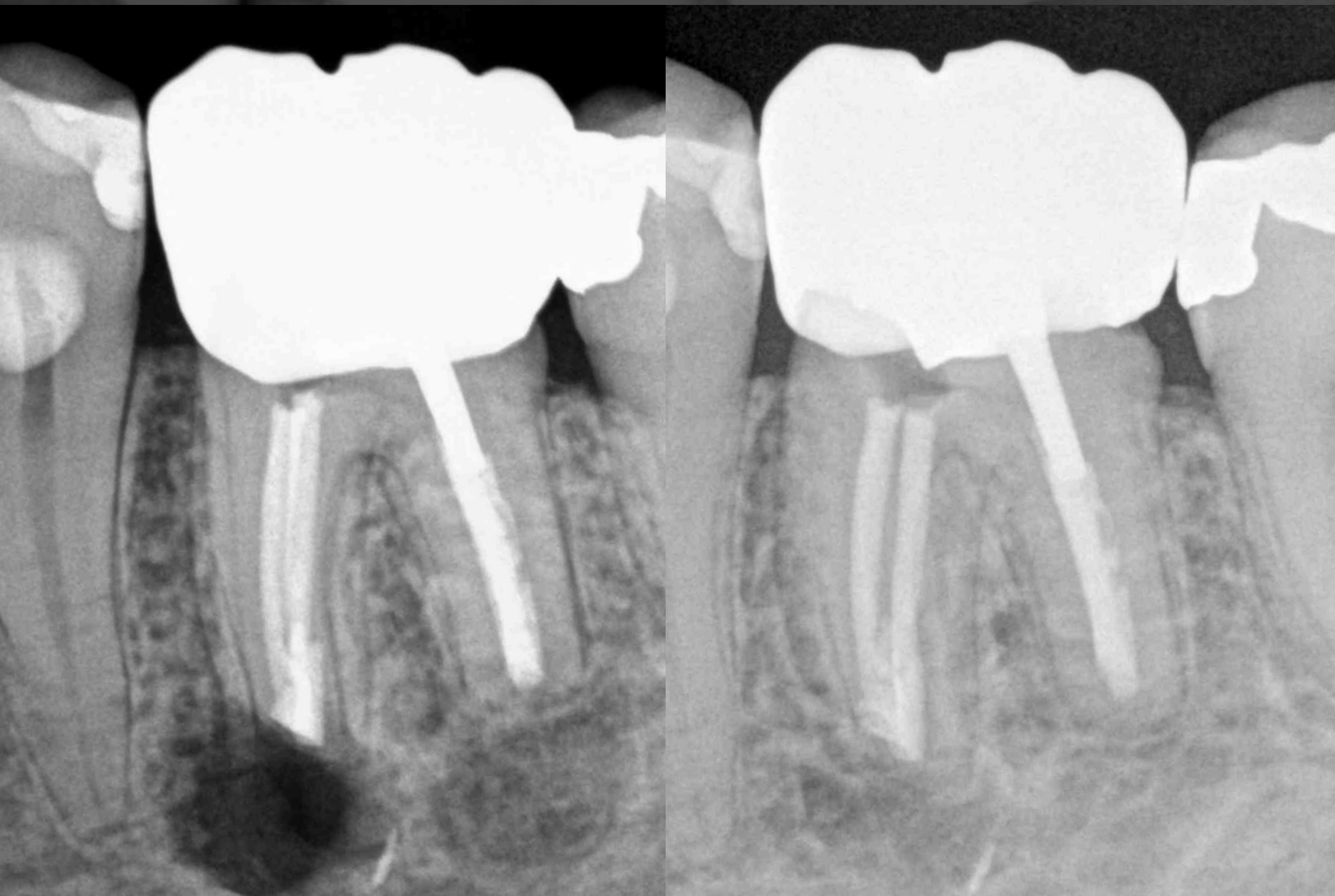

1 AN



Dr Brice Riera

endodontiste